

Estabelecimento de Saúde: _____ CNES: _____

Nome da Paciente: _____

CPF: _____ Cartão SUS: _____

Exame macroscópico da vulva e região perianal

- Sem alterações
 Com alterações

Avaliação Geral da Colposcopia

- Adequada
 Inadequada:
 Sangramento intenso Inflamação intensa
 Cicatriz Atrofia intensa

Visibilidade da junção escamocolunar

- Completamente visível
 Parcialmente visível
 Não visível

Zona de transformação (ZT)

- Tipo 1 Tipo 2 Tipo 3

Achados colposcópicos normais

Miscelânea

- Zona de transformação congênita
 Condiloma
 Pólipo (ectocervical/endocervical)
 Inflamação
 Estenose
 Anomalia congênita
 Sequela pós tratamento
 Sugestivo de Endometriose

Achados colposcópicos anormais (localização)

- Colo Dentro da ZT Fora da ZT
 Vagina

Nº de quadrantes envolvidos: 1 2 3 4

Grau 1 (Menor)

- Epitélio acetobranco tênue, borda irregular ou geográfica
 Mosaico fino, borda irregular ou geográfica
 Pontilhado fino, borda irregular ou geográfica

Grau 2 (Maior)

- Epitélio acetobranco denso
 Acetobranqueamento de aparecimento rápido
 Orifícios glandulares espessados
 Mosaico grosseiro
 Pontilhado grosseiro
 Margem demarcada
 Sinal da margem interna
 Sinal da crista (sobrelevado)

Não específico

- Leucoplasia (queratose, hiperqueratose)
 Erosão

Captção da solução de lugol

- Positiva (corado) Negativa (não corado)

Teste de Schiller: Negativo Positivo

Suspeita de invasão

- Vasos atípicos
 Sinais adicionais: vasos frágeis, superfície irregular, lesão exofítica, necrose, ulceração (necrótica), neoplasia tumoral/grosseira

Observações e informações adicionais: _____

Conduta realizada

- Realizada biópsia: Sim Não
Localização da realização da biópsia:
 Colo Vagina
 Realizada EZT sem biópsia prévia (ver e tratar)



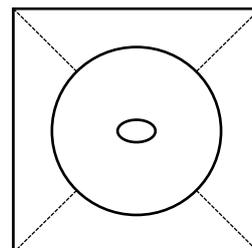

Responsável pelo laudo: _____ (nome e carimbo)

Data da realização da colposcopia: ____/____/____

Adaptado da terminologia IFCCP, Rio 2011